Arterias del estómago, hígado y bazo



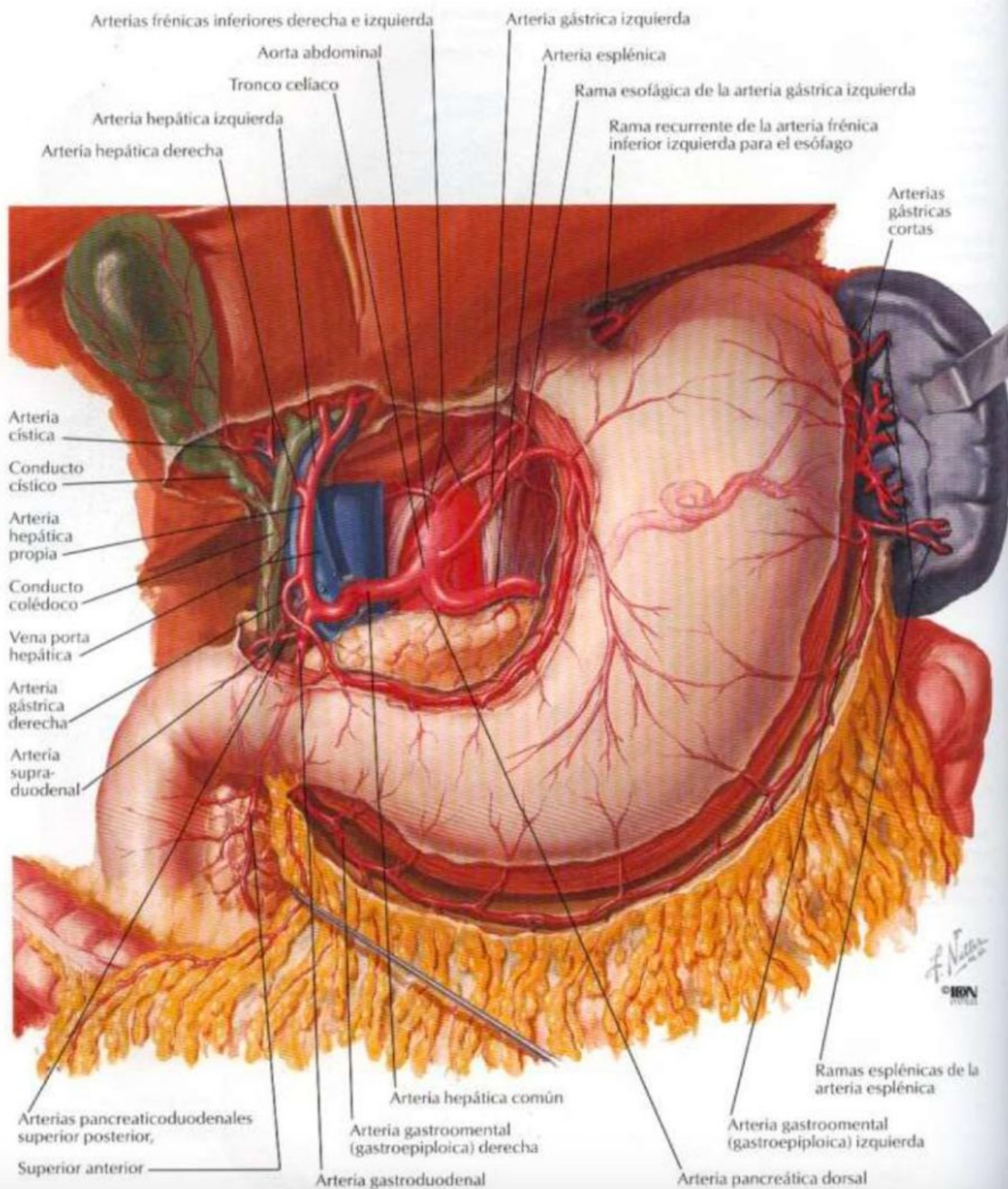

Arterias del intestino delgado



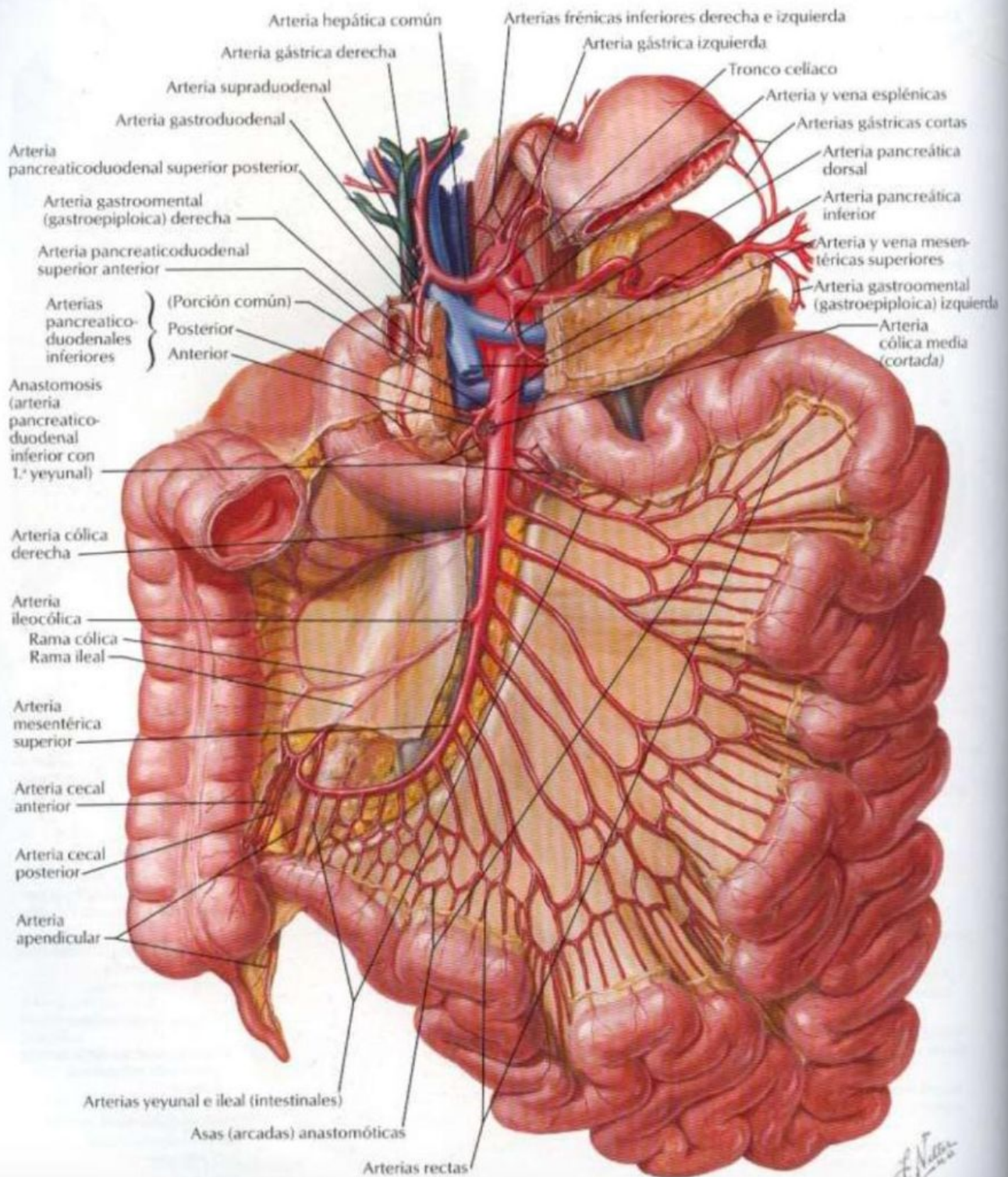

Arterias del estómago, duodeno, páncreas y bazo

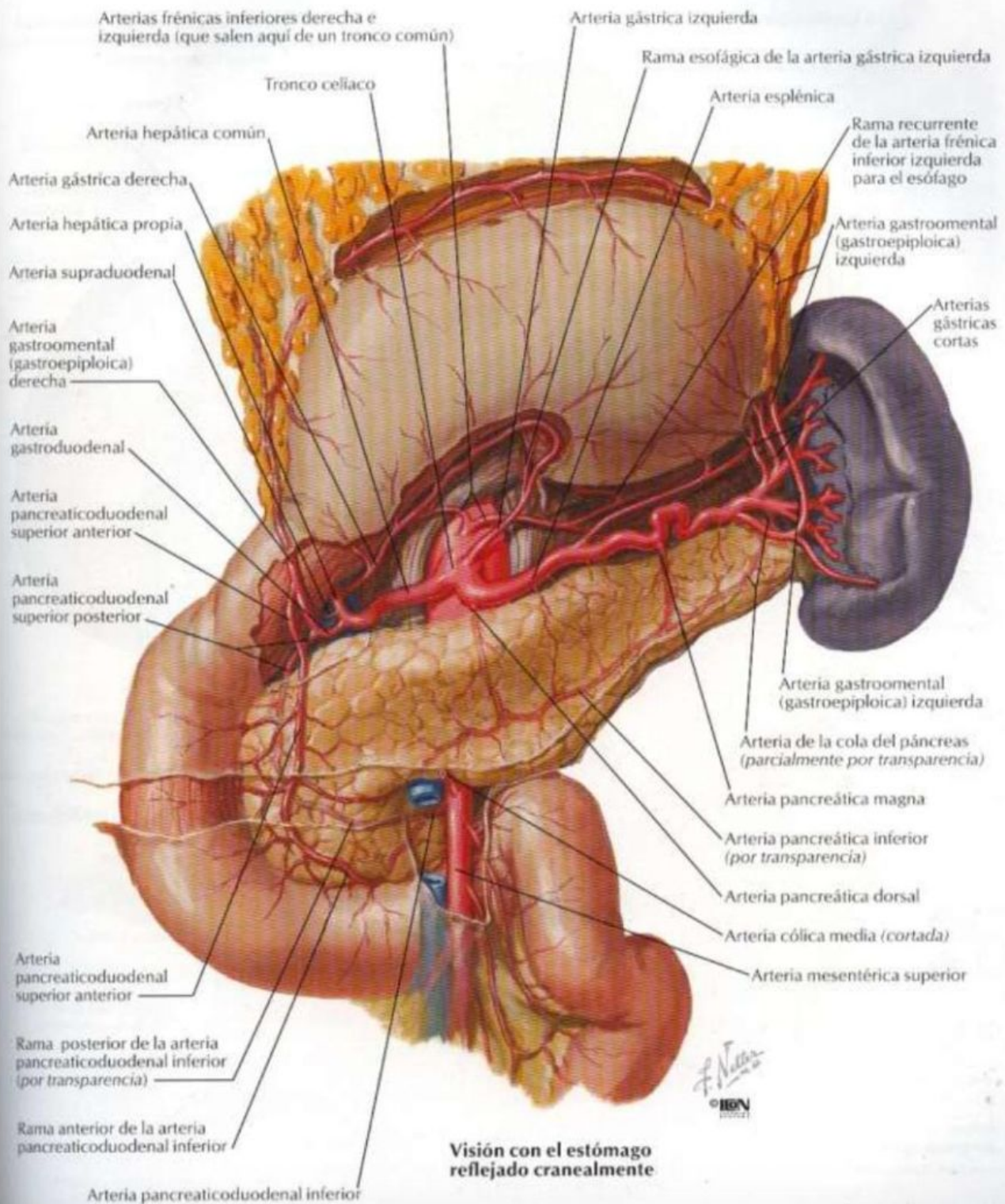

Arterias del hígado, páncreas, duodeno y bazo

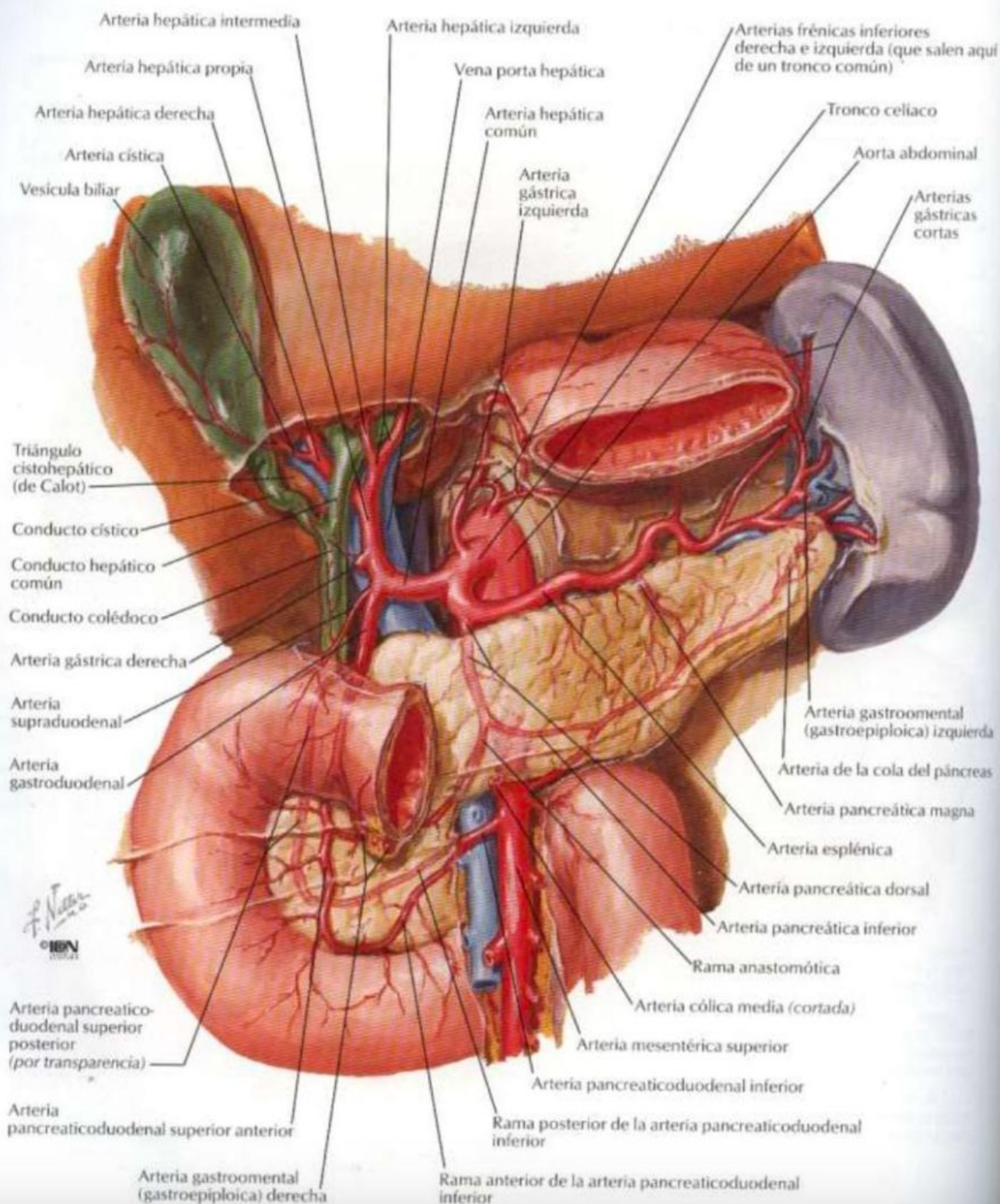

Arterias del intestino grueso

PARA ARTERIAS DEL RECTO VÉASE TAMBIÉN LÁMINA 369



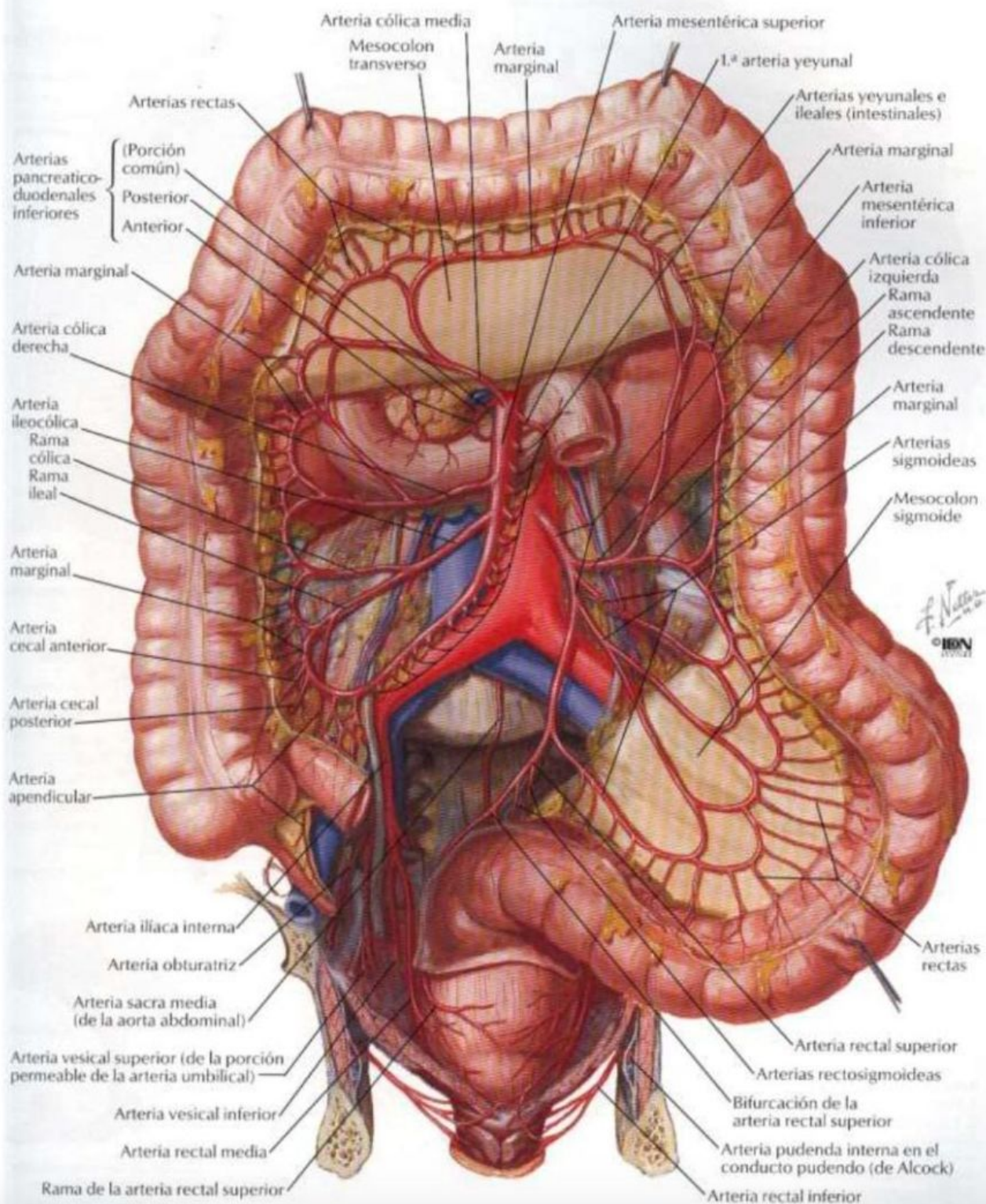

Variaciones arteriales y vascularización colateral del hígado y vesícula biliar



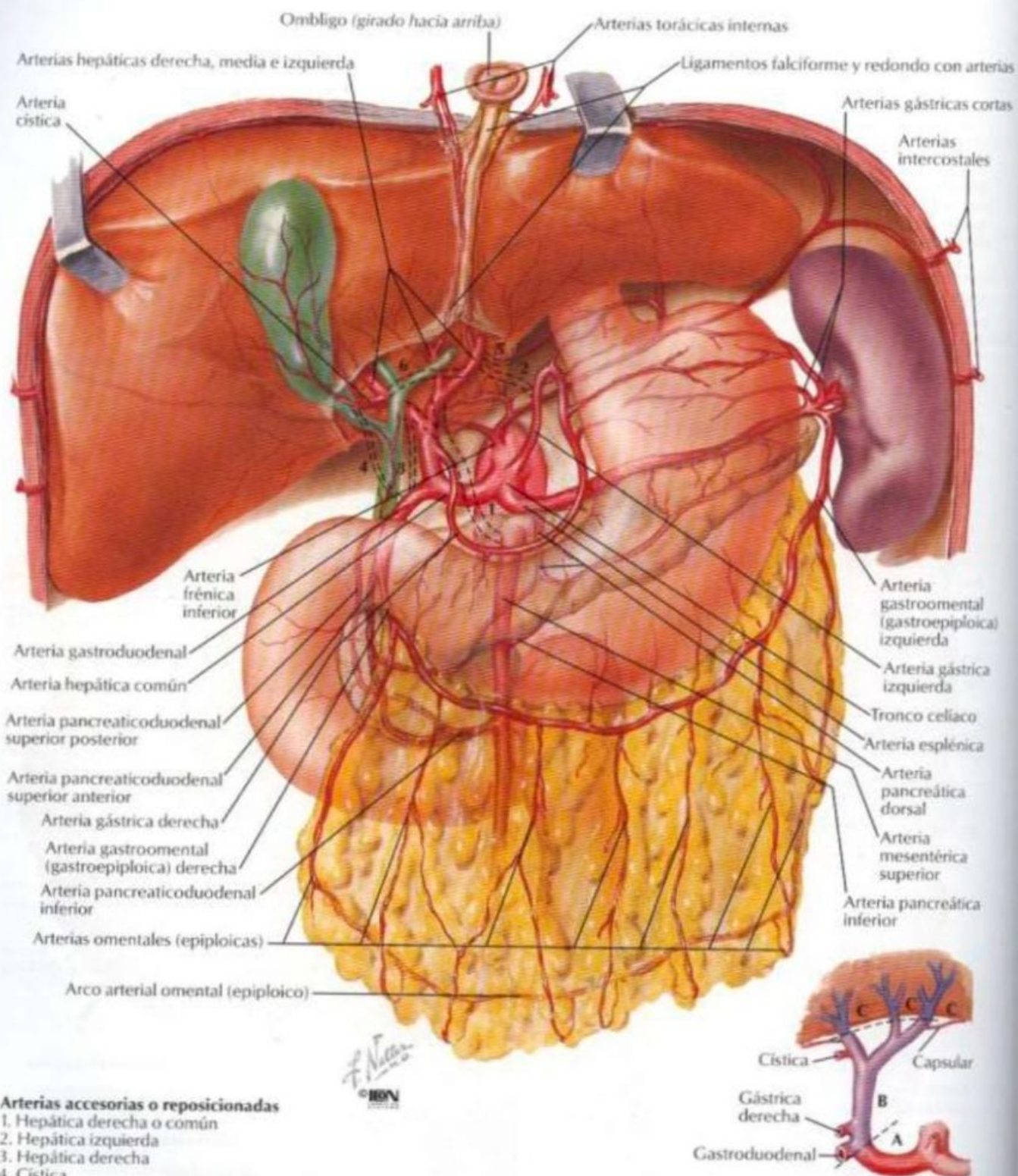

Variaciones en las arterias cólicas



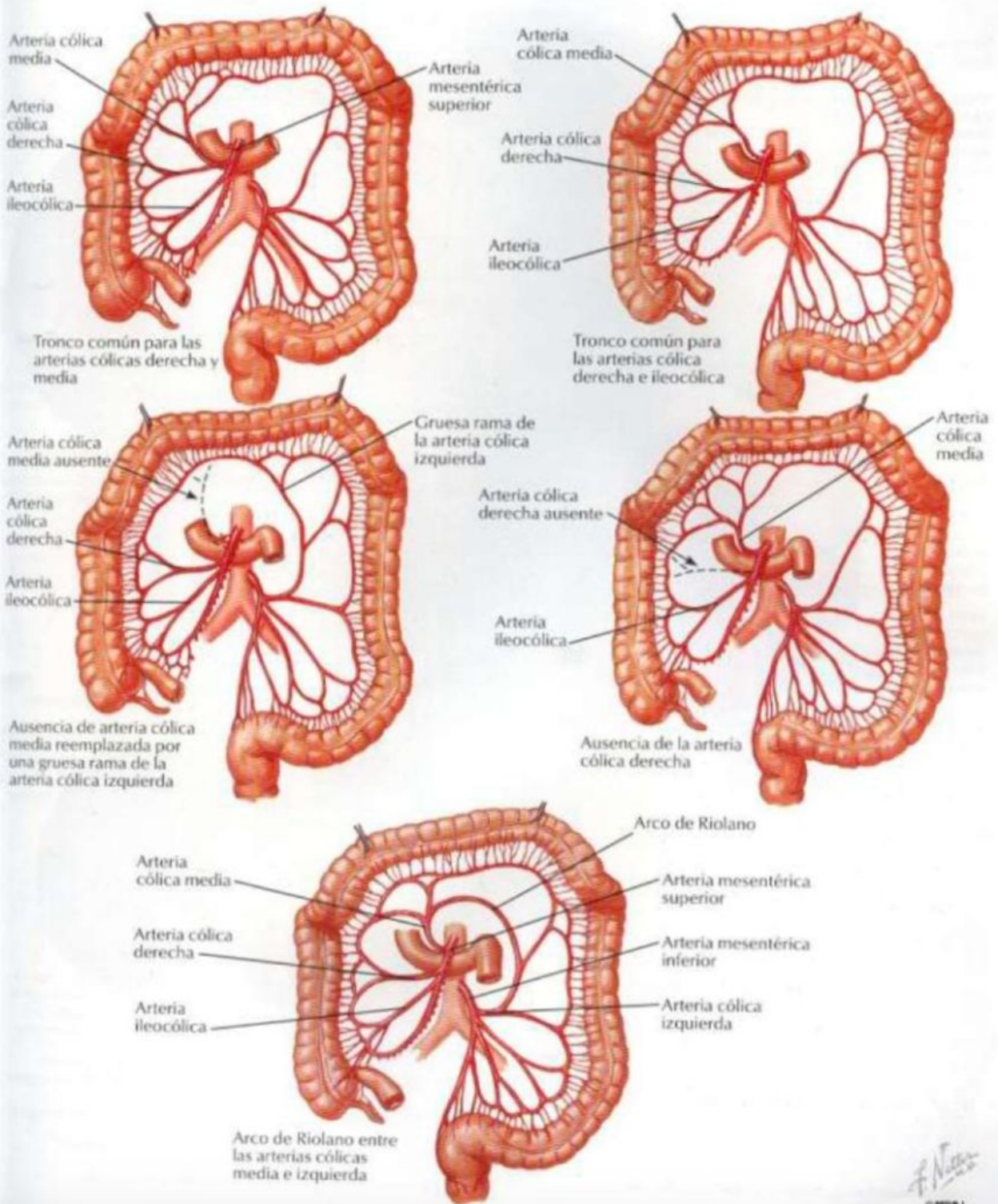

Venas del estómago, duodeno, páncreas y bazo



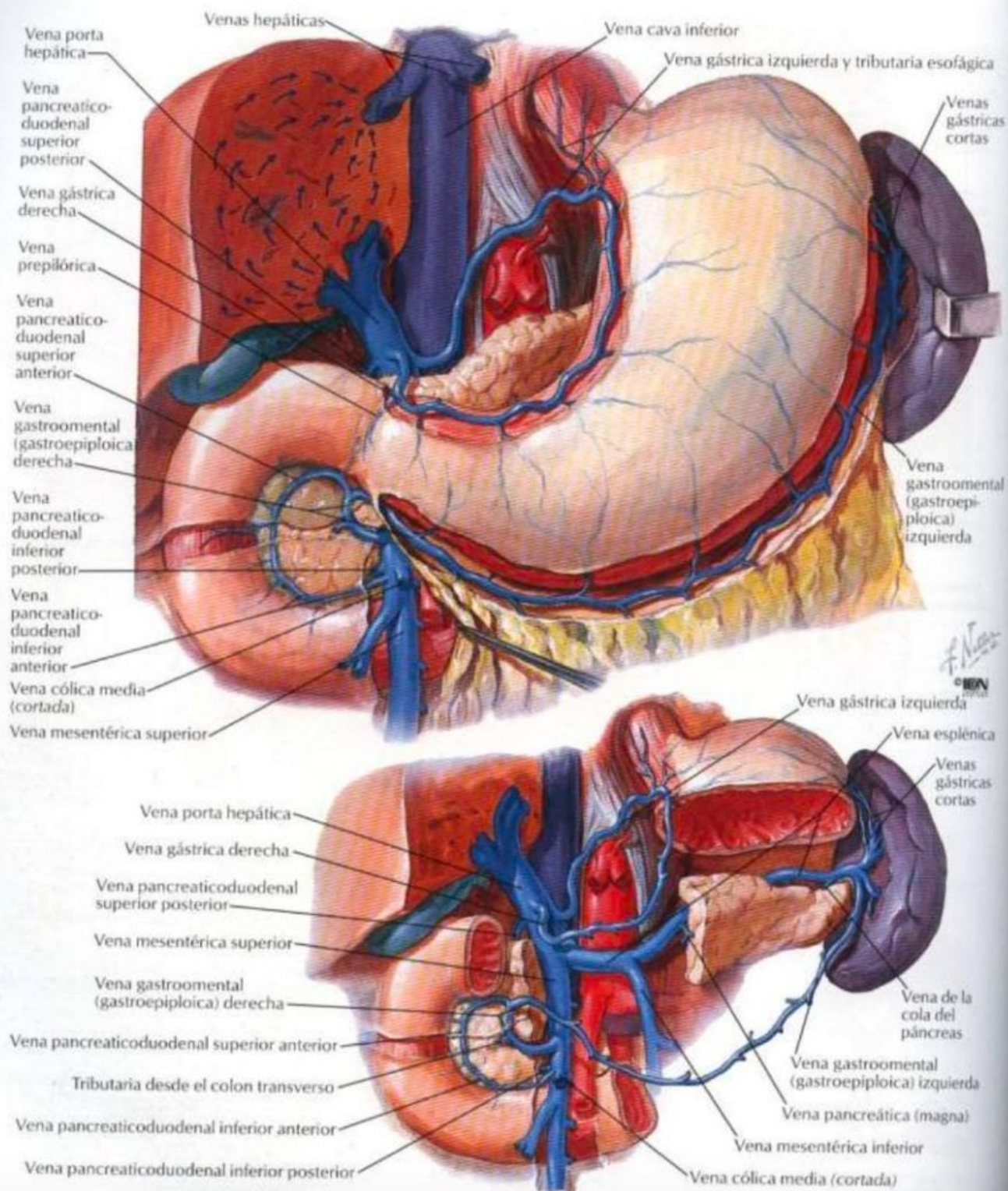

vena
gástrica
derecha

vena
gástrica
media

vena
gástrica
izquierda

vena
mesocólica

Vena porta hepática

Vena gástrica izquierda

Vena esplénica

Vena mesentérica superior

Venas yeyunales e ileales (intestinales)

Asas anastomóticas

Venas rectas

Colon transverso
(elevado)

Mesocolon
transverso

T. 1902

Venas del intestino grueso

PARA LAS VENAS DEL RECTO VÉASE TAMBIÉN LÁMINA 370

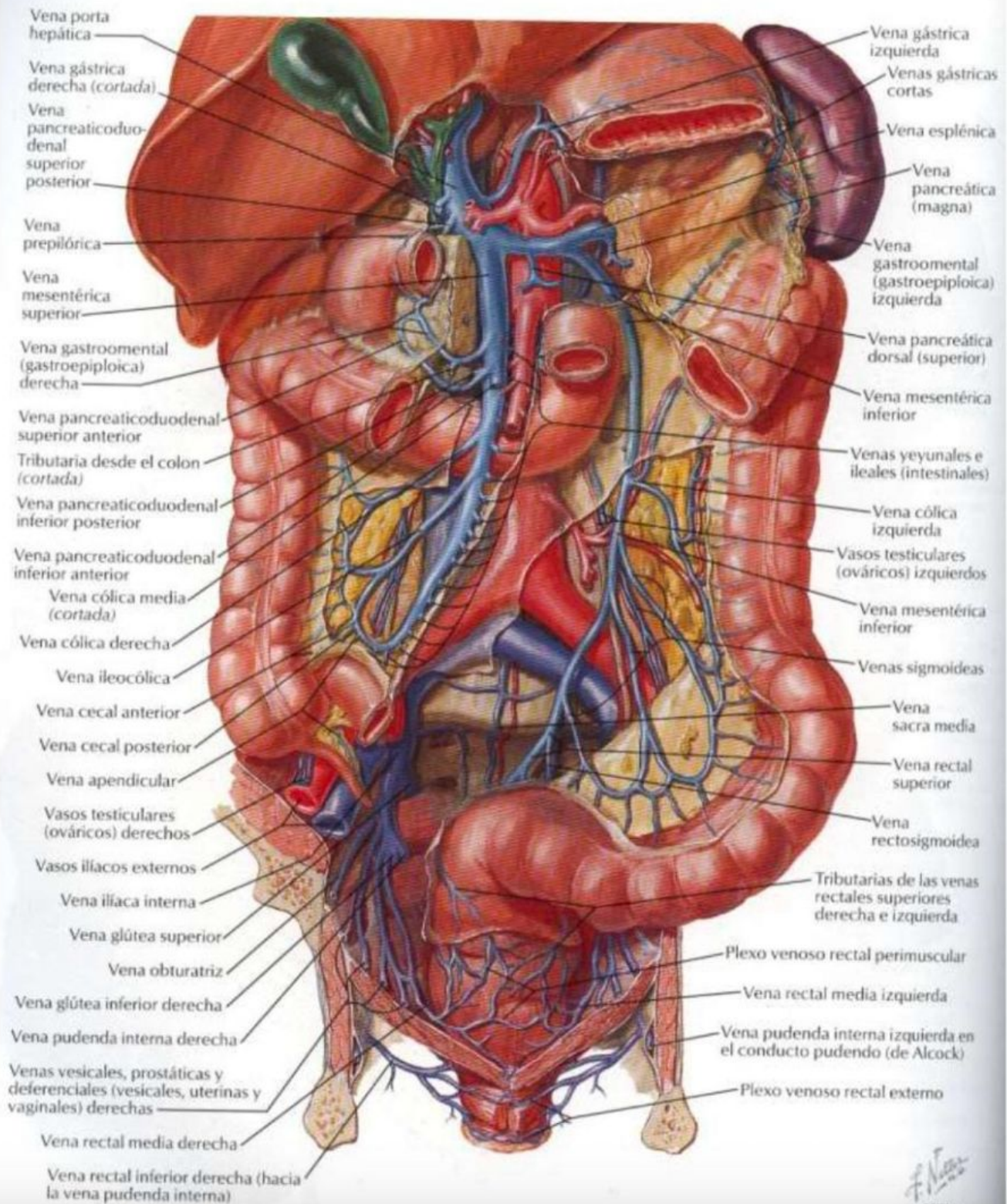

Tributarias de la vena porta hepática: anastomosis portocava



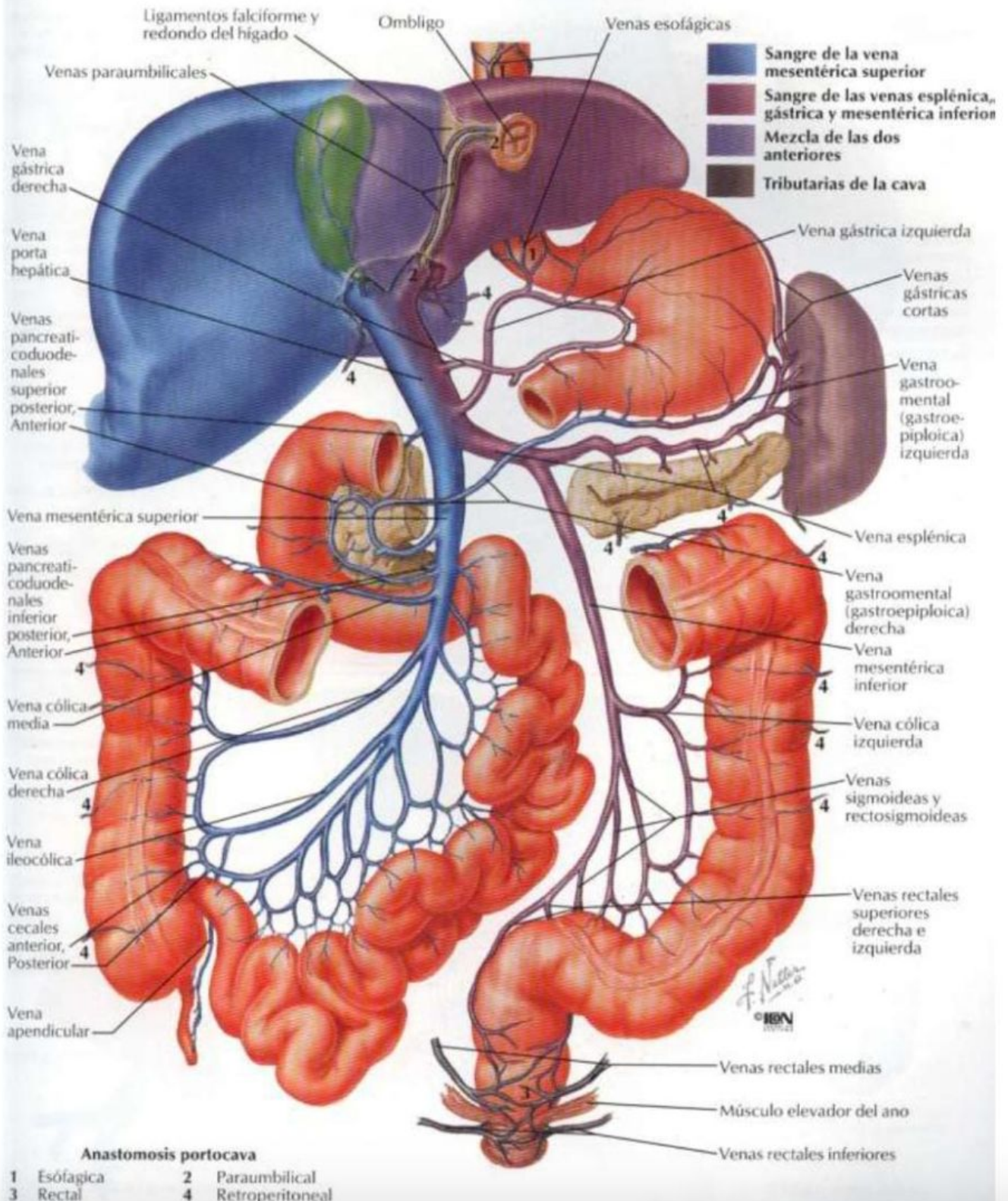

Arterias del duodeno y cabeza del páncreas

Duodeno y cabeza del páncreas reflejados hacia la izquierda



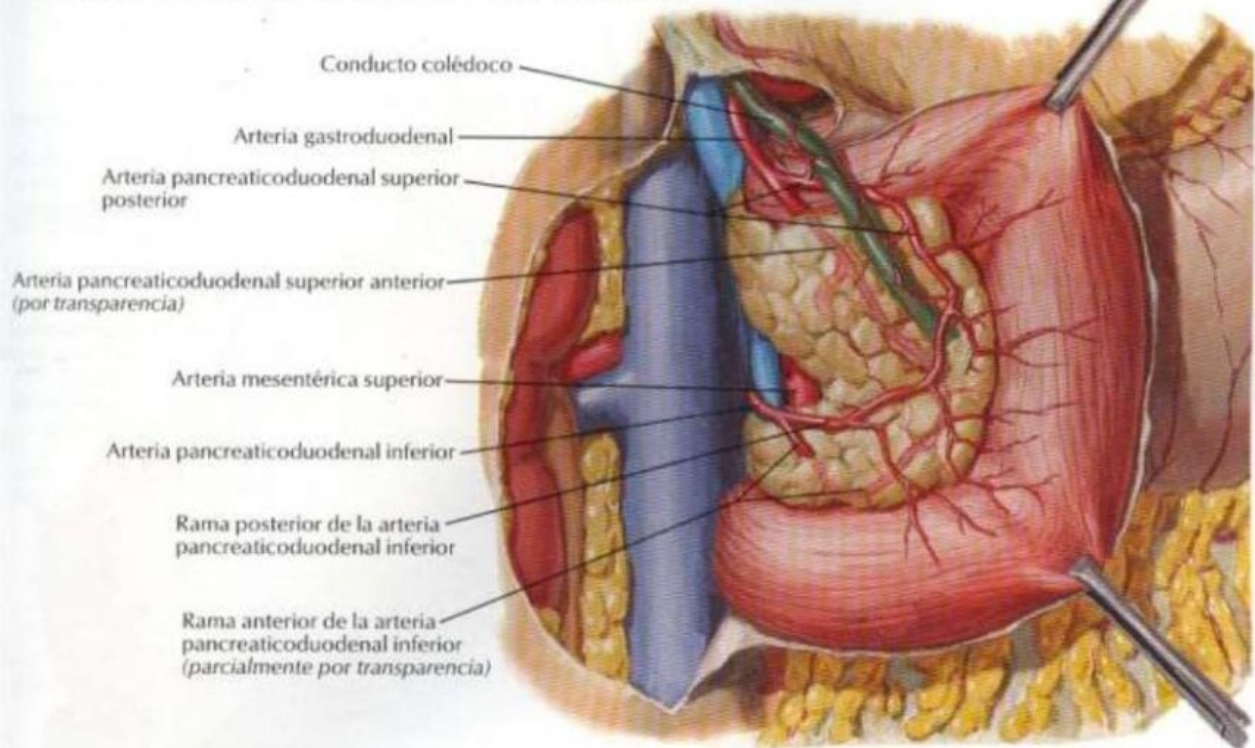

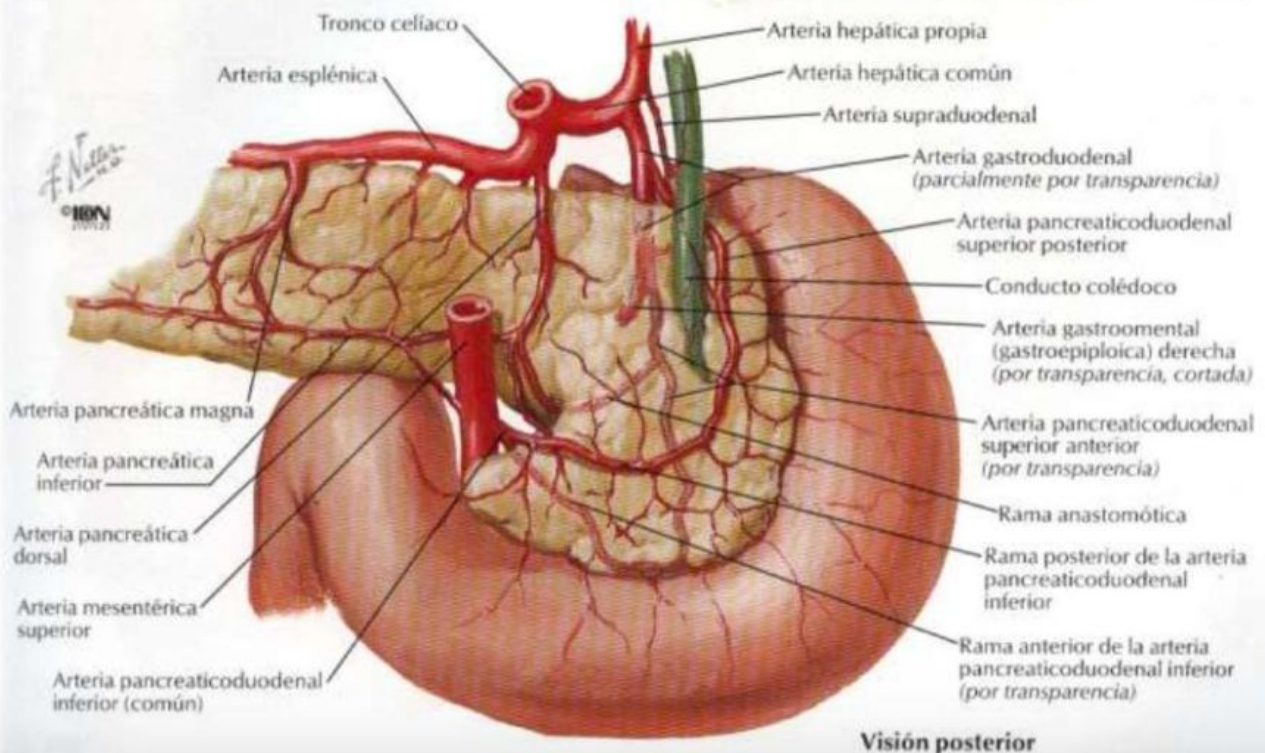

Visión posterior

Variaciones y anomalías de la vena porta hepática



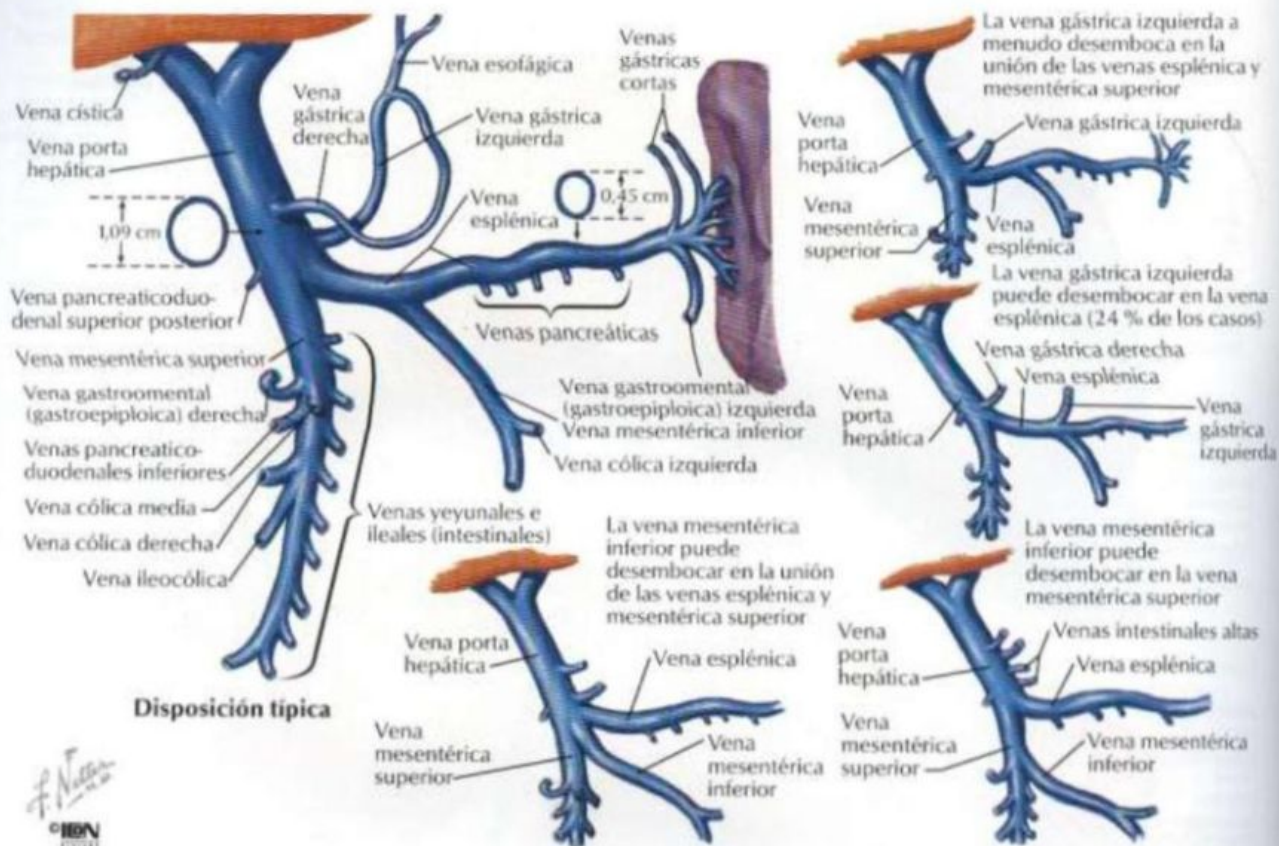

Anomalías

